# 症例1 唾液腺

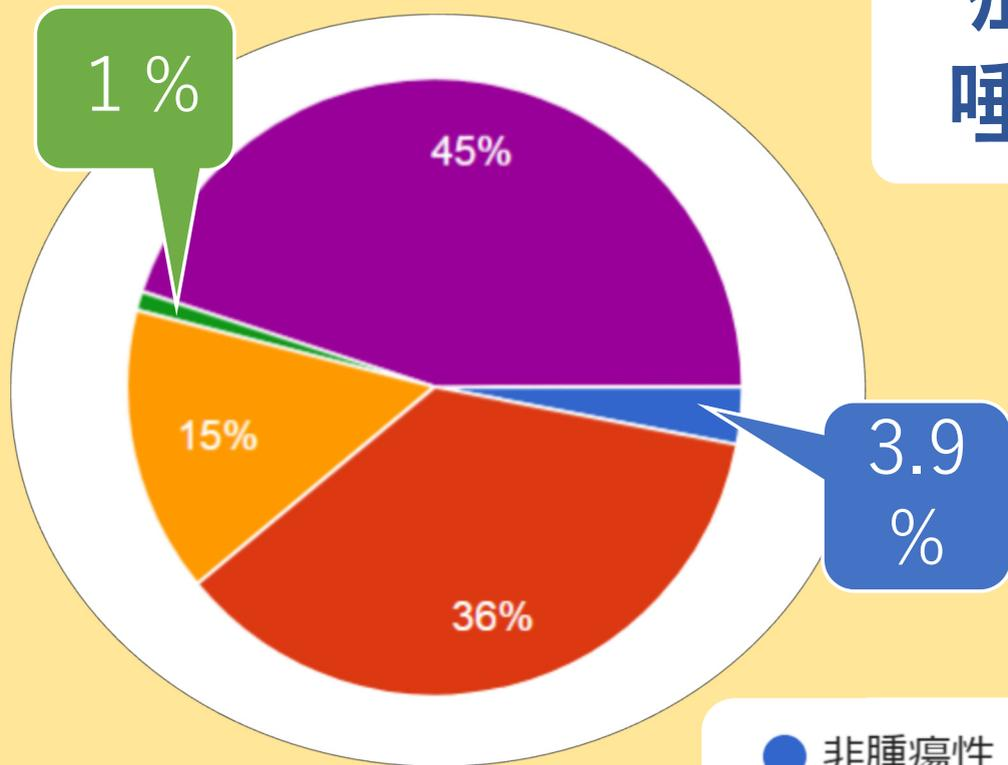

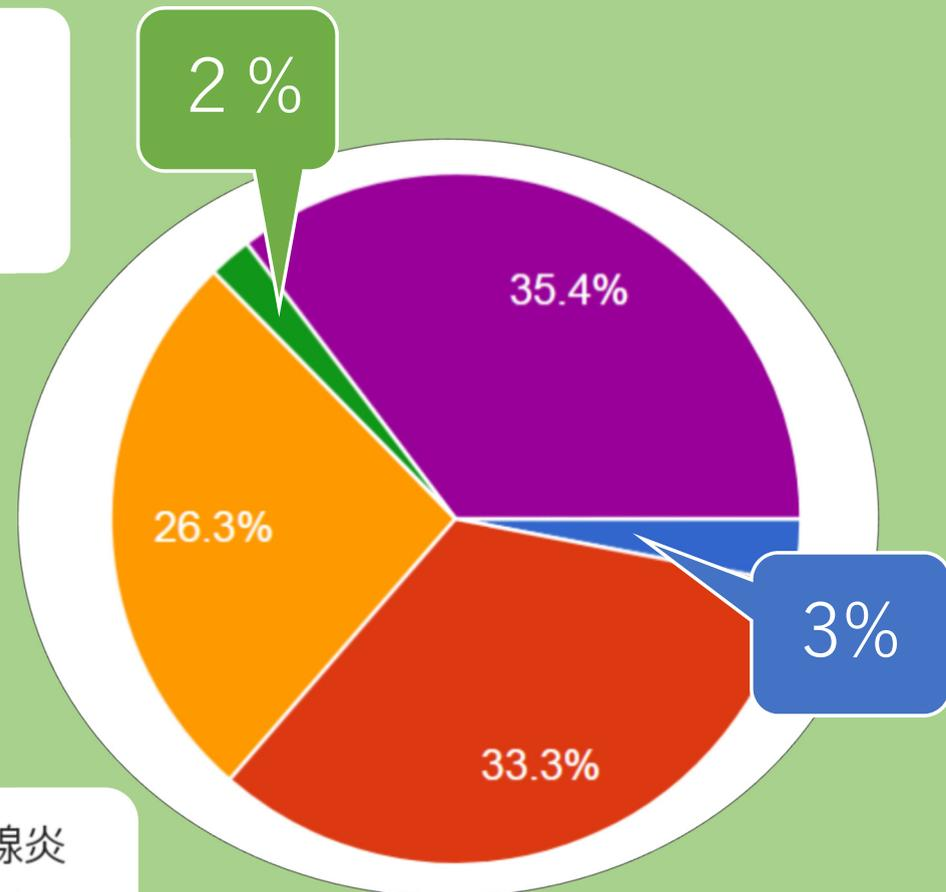

- 非腫瘍性：慢性唾液腺炎
- 腫瘍：良性、多形腺腫
- 腫瘍：良性、ワルチン腫瘍
- 悪性：分泌癌
- 悪性：粘表皮癌

事前  
投票

会場  
投票

## 症例 2 膵

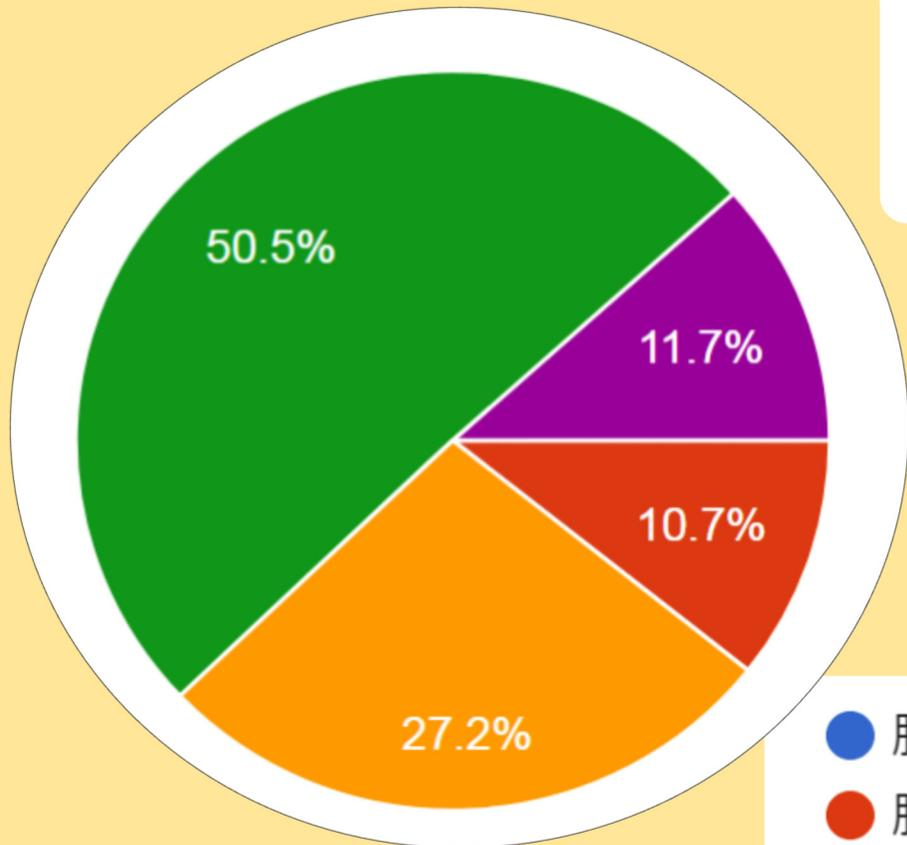

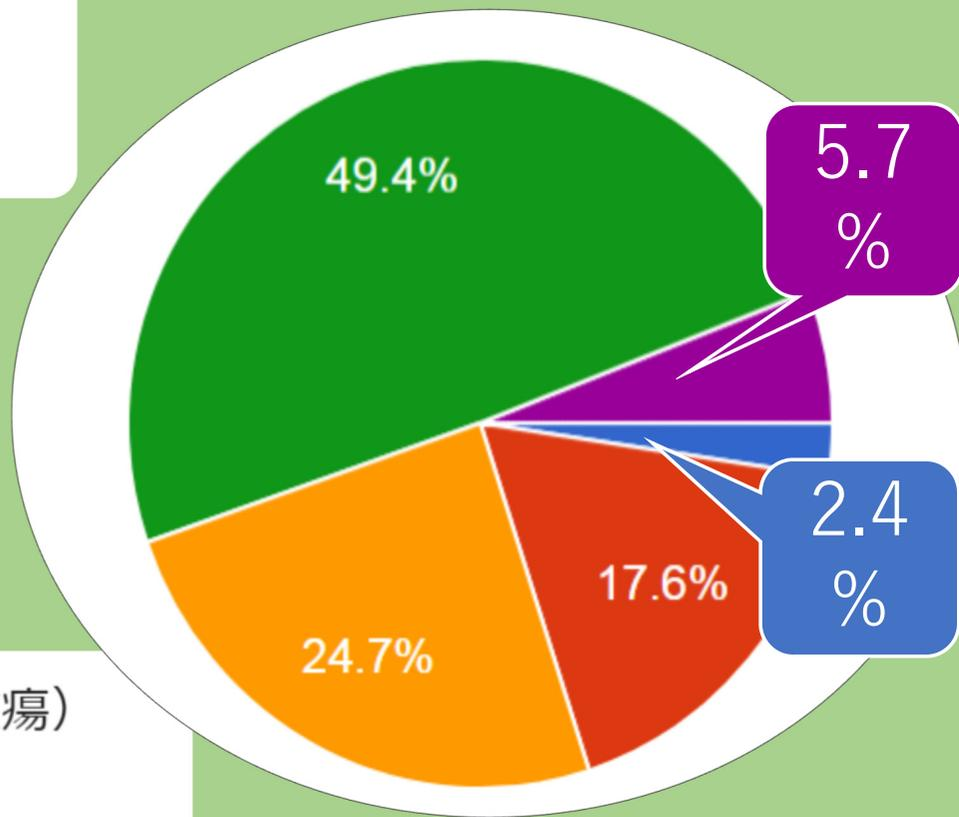

- 腺房細胞 (非腫瘍)
- 腺房細胞癌
- 神経内分泌腫瘍
- 充実性偽乳頭状腫瘍
- 悪性リンパ腫

事前  
投票

会場  
投票

# 症例 3 体腔液



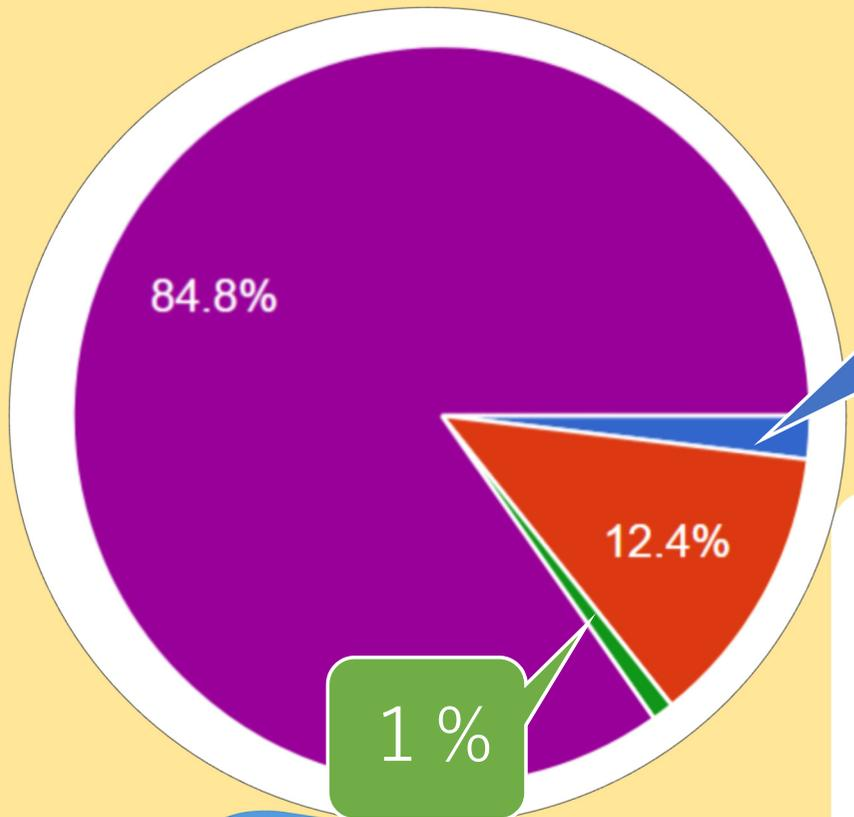

事前投票



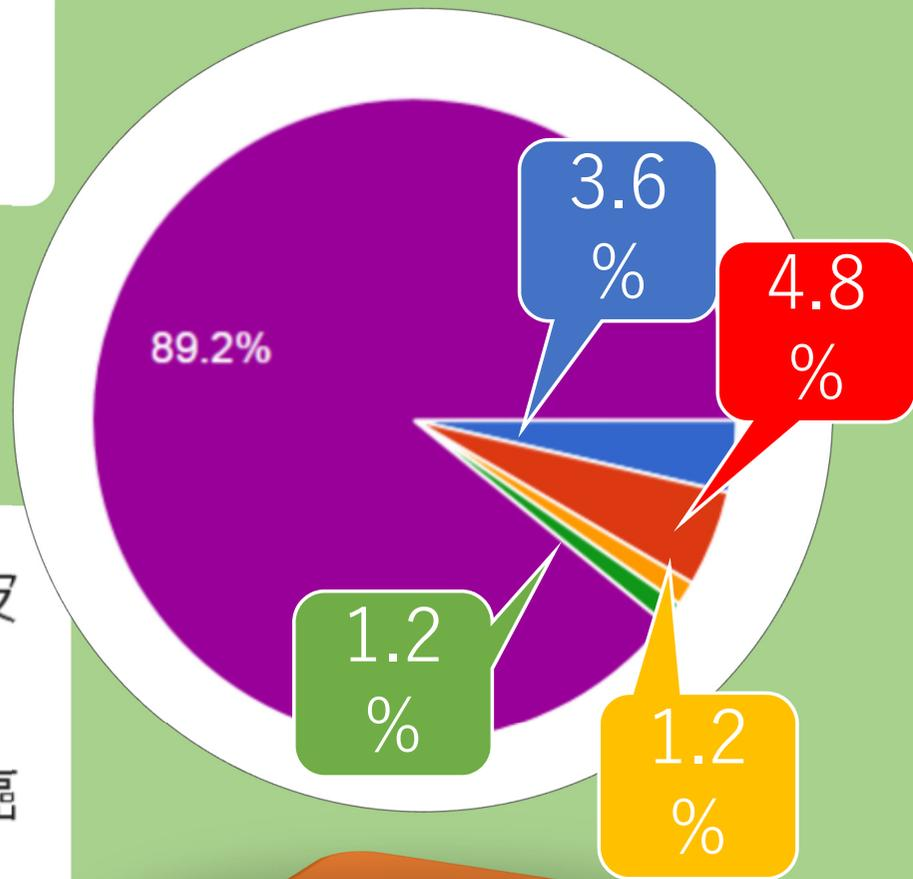

会場投票

- 反応性中皮
- 腺癌
- 扁平上皮癌
- 腎細胞癌
- 恶性中皮腫

# 症例 4 子宮体部



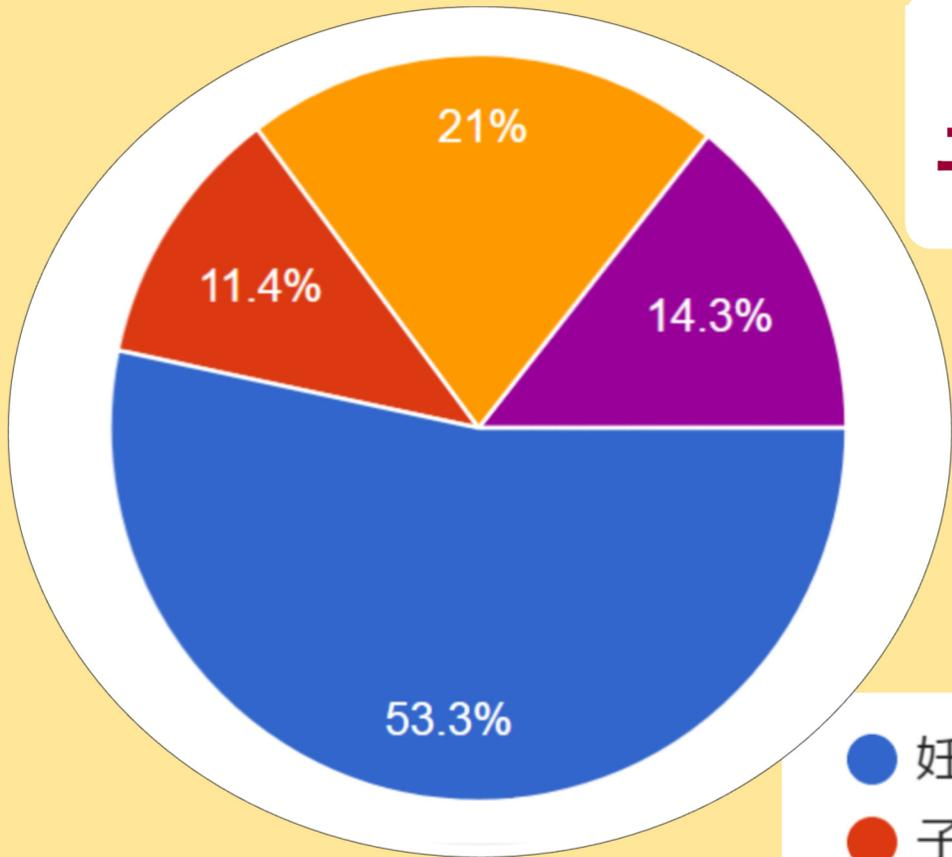

事前投票



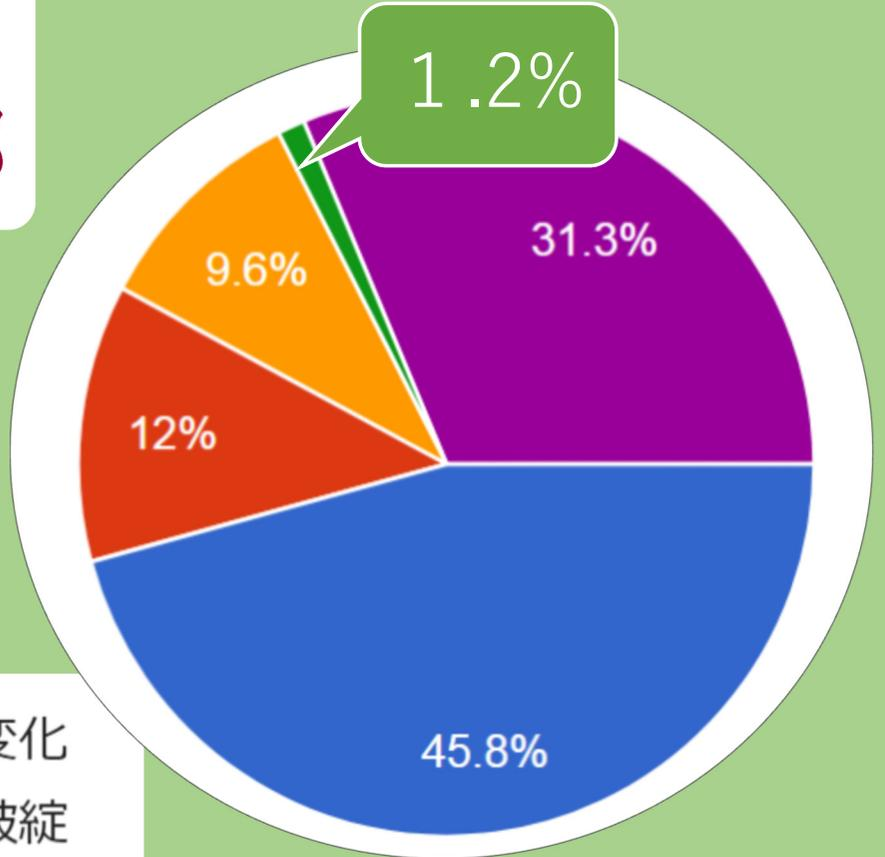

会場投票

- 妊娠に伴う細胞変化
- 子宮内膜腺間質破綻
- 不調増殖期内膜
- 扁平上皮癌
- 類内膜癌

# 事前投票 投票時期の早い順

ニックネーム 所属都道府県

1. ふに 兵庫

2. TG 奈良

3. H.O. 大阪



全問正解者



# 会場投票 投票時間の短い順

ニックネーム 所属都道府県

1. せこ 大阪

2. Munakata 大阪

3. 楽天家 兵庫

4. メガバンク2 大阪